

---

**VASCULITIS LEUCOCITOCLÁSTICA**  
**LEUCOCYTOCLASTIC VASCULITIS**

---

**Dr. Pablo C. Osorio R\*, Dr. Carlos A. Batista G.\***  
*\*Médicos Internos del C.H.M. Dr. Arnulfo Arias Madrid*

---



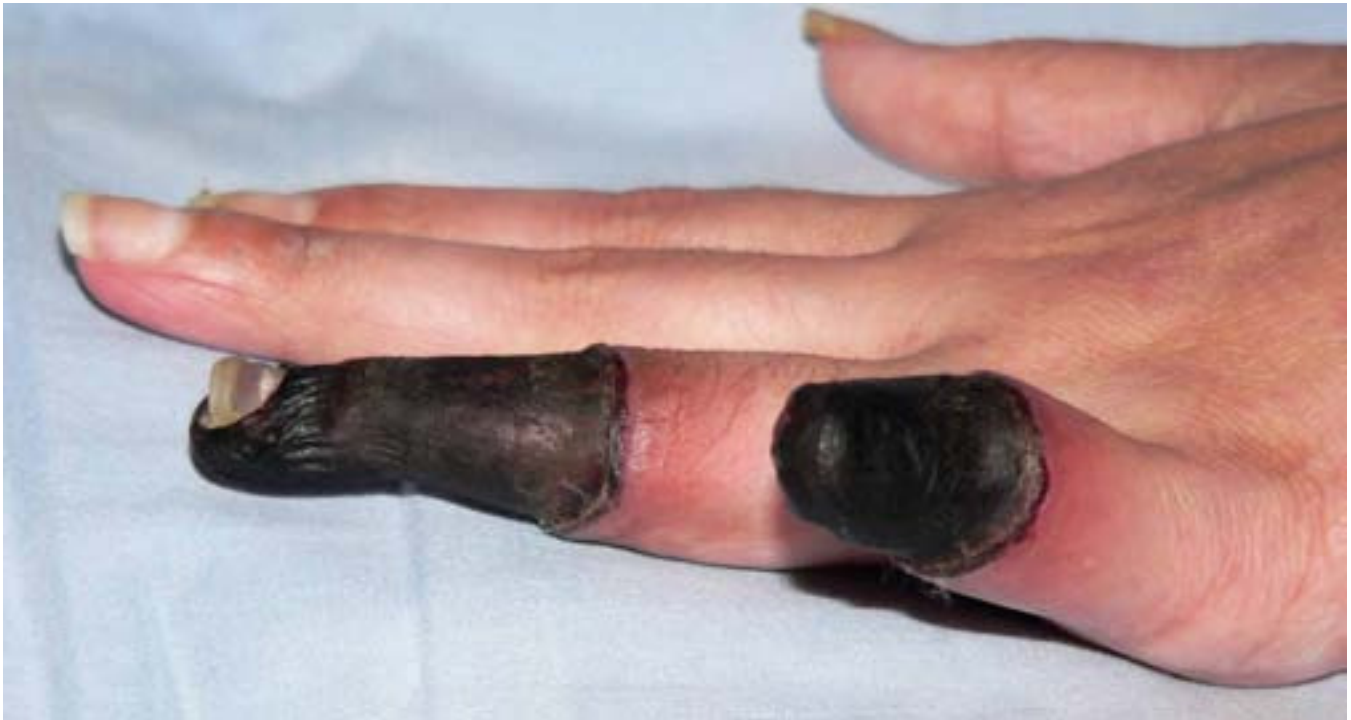

Caso documentado durante la rotación de Reumatología  
Panasonic Lumix FZ-20 6.0 M.P.

Paciente femenina de 46 años de edad, conocida del servicio de Reumatología, inicia su padecimiento con una úlcera maleolar de tobillo izquierdo. Refiere que desde entonces padeció episodios de cianosis de la punta de los dedos de las manos y de los pies (Fenómeno de Raynaud), acompañado de parestesias.

Posteriormente mostró necrosis de 4° y 5° artejo de mano izquierda, así como los diez artejos de los pies, que requirieron amputación.

Acude para definir etiología de su trastorno de tejido conectivo.

Laboratorios:  
ANA negativo  
AntiDND negativo

Diagnósticos probables:  
Vasculitis en estudio  
Diabetes Mellitus tipo II  
Linfoma NO Hodgkin tratado  
Anemia hipocrómica microcítica