

ENFERMEDAD DE HECK

(HIPERPLASIA EPITELIAL FOCAL)

Tejada García, Diana Luz; Archbold Aparicio, Gloriela Mariel
Médicas Generales



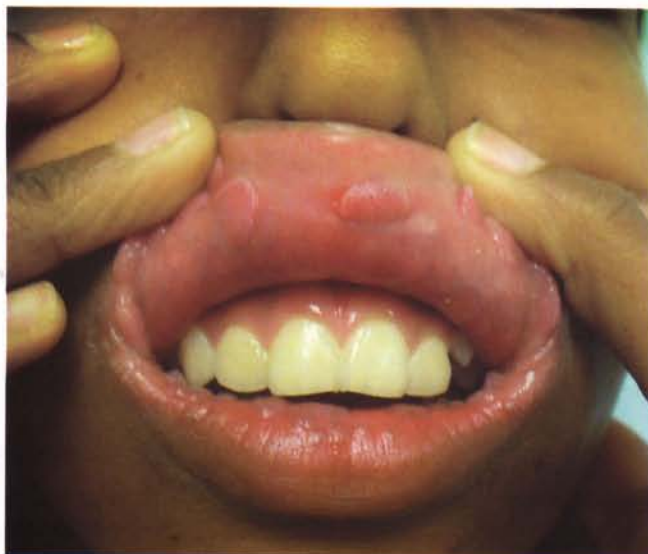

Paciente femenina de once años de edad, quien desde los cinco años presenta lesiones papilomatosas y placas elevadas en lengua y mucosa labial; refiriendo iguales lesiones en primos, hermanos y padre.

La enfermedad de Heck es una dermatosis observada generalmente entre los tres y dieciocho años de edad. Predomina en ciertos grupos étnicos como esquimales y suramericanos indígenas. Se caracteriza por placas elevadas o lesiones sésiles o pediculares ovoides en la mucosa labial, bucal y sobre la lengua; con menor frecuencia en encías



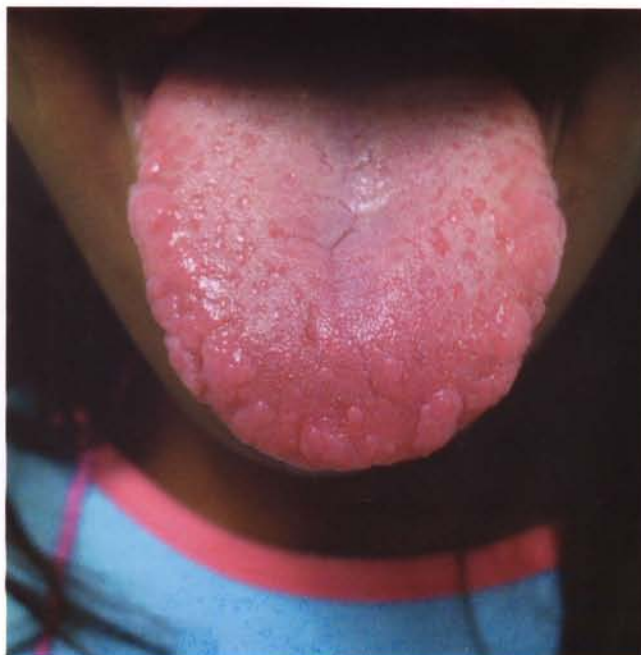

y nunca en el piso de la boca ni orofaringe; del mismo color de la mucosa circundante o más clara; siendo, además, asintomáticas. Las lesiones pueden permanecer estables, progresar o remitir espontáneamente. Su etiología se relaciona a la afección por el virus del papiloma humano tipos 13 y 32, exclusivamente.

La paciente fue programada para crioterapia de lesiones y se le ofreció tratamiento oral con inmunomoduladores (levamisol + pidotimod).