

*Diagnósticos Diferenciales*  
*Cortesía de la Dra. María Sabina Ah Chu*



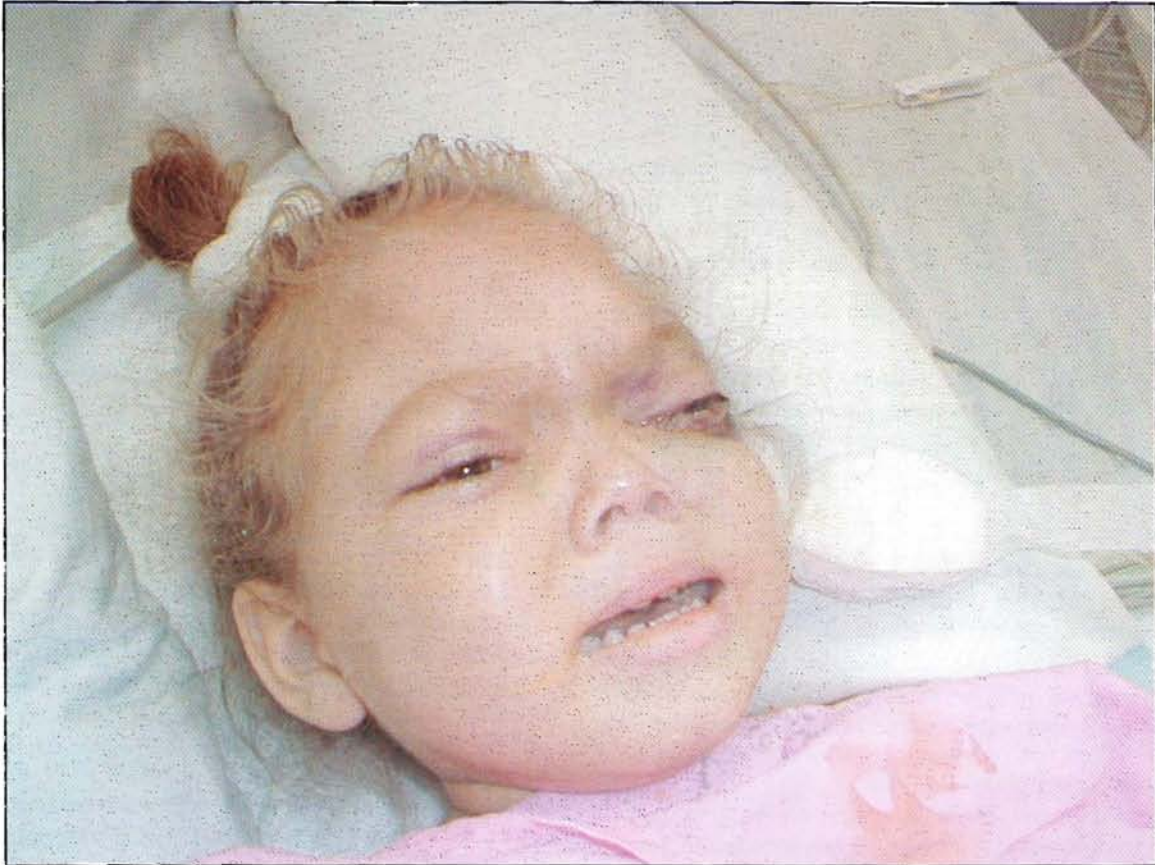

Esta es la imagen de los ojos de mapache, propia de infiltración periorbitaria de neuroblastoma.



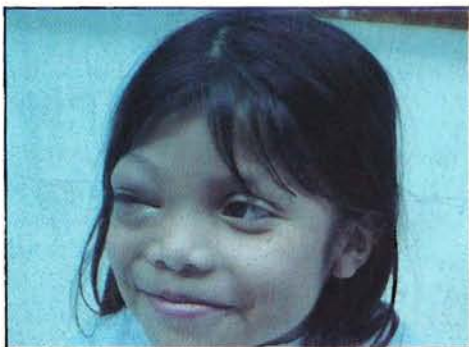

En este caso, con edema periorbitario y enrojecimiento, la paciente fue tratada y curada con antibióticoterapia, tenía una **celulitis periorbitaria**.



En este otro caso de proptosis y enrojecimiento periorbitario, el paciente tiene un **retinoblastoma**.