*Dr. Reynaldo Arosemena, Dr. Rolando Milord, Dra. Ma. Amelia Monge.
Hospital Santo Tomás*



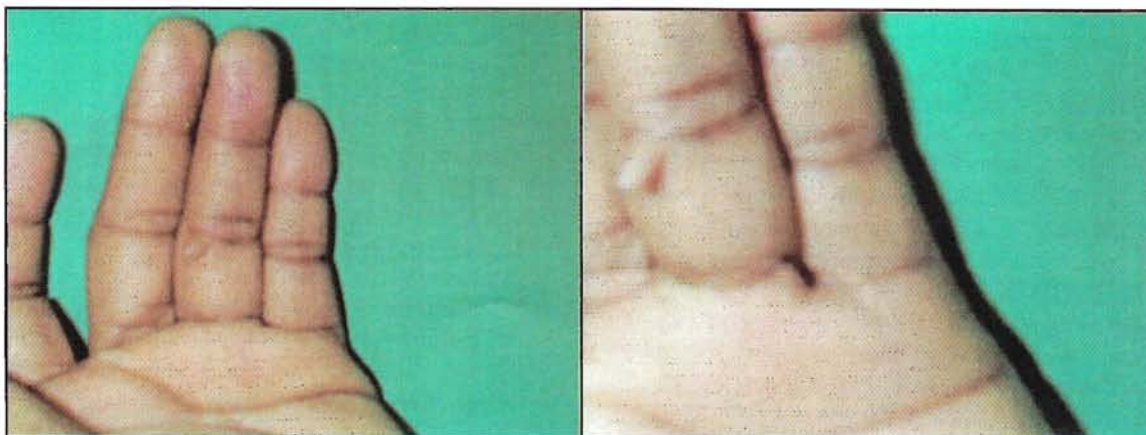

Paciente femenina de 43 años, con antecedentes de hipertensión arterial, diabetes mellitus tipo 2 y enfermedad cerebrovascular isquémica en 1995. Acude actualmente por presentar desde su infancia una lesión tumoral, levemente dolorosa, de forma cónica en la región anterior de la falange proximal del cuarto dedo de la mano izquierda.



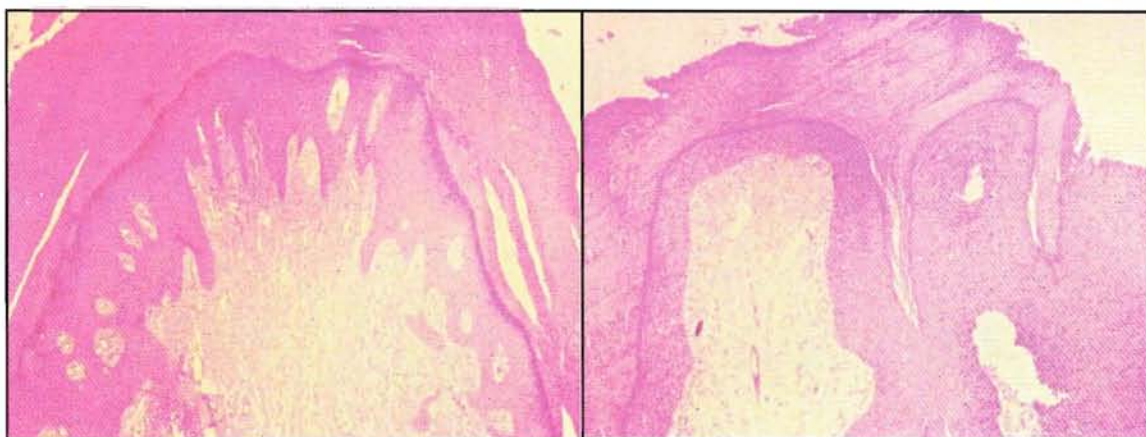

Histopatología: Proliferación de los haces de colágeno (tejido conectivo) y tejido epitelial, se observan células fusiformes en dermis media con infiltrados perivascuales.

Diagnóstico: Fibroqueratoma digital adquirido (fibroma). Neoplasia benigna derivada del tejido fibroso, la cual afecta a ambos sexos con predominio en las mujeres. Etiología desconocida. Este tumor se encuentra dentro de la clasificación de los fibromas duros, neoplasia de forma cónica, frecuentemente en los dedos de las manos.