

ORF (ECTIMA CONTAGIOSO)***ECTHYMA*****Carlos Batista**

Estudiante de IX Semestre, Facultad de Medicina, Universidad de Panamá.
Hospital Santo Tomás.



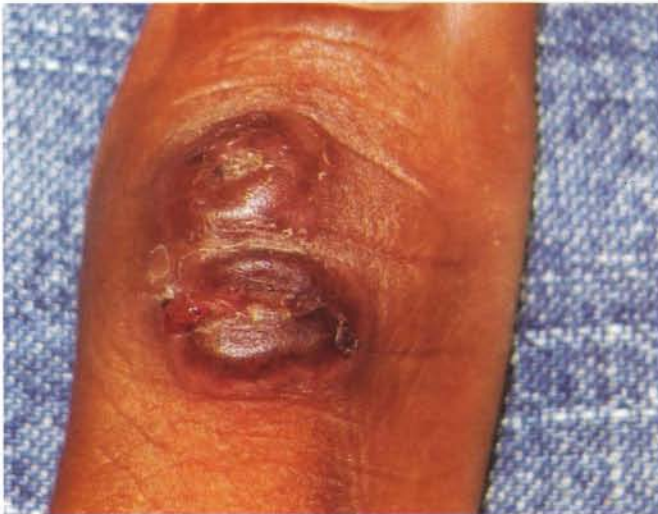

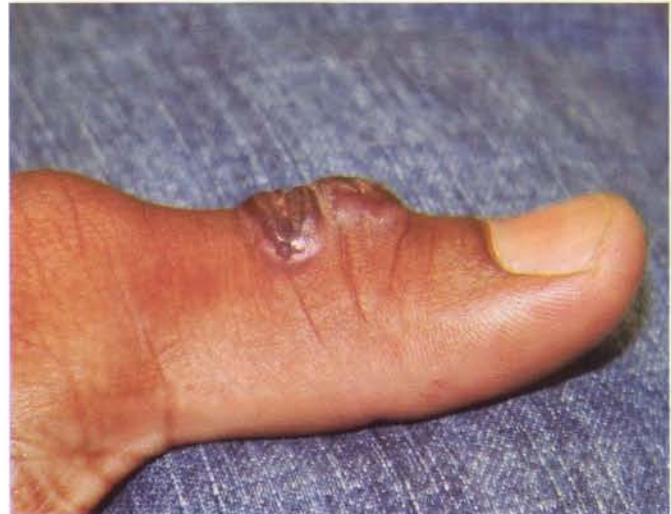

Paciente masculino de 31 años, dedicado a la ganadería, procedente de Metetí, Darién con antecedentes de herida por diente de ternero hace tres meses, en dorso del dedo pulgar derecho, la cual ha evolucionado a dermatosis constituida por dos neoformaciones nodulares, semiesféricas, granulomatosas, hiperpigmentadas con tono violáceo, de consistencia dura e indoloras.

Se le diagnostica Orf o Ectima Contagioso y es manejado con resección quirúrgica de los dos nódulos y cauterización posterior.

El Orf (Ectima Contagioso), llamado también viruela ovina, es una zoonosis producida por un poxvirus. Afecta las manos con lesiones múltiples de unos dos centímetros de diámetro, inicialmente papulosas, evolucionando a pústulas que se desecan en costras. Morfológicamente, las lesiones son en forma de nódulos semiesféricos, de consistencia dura e indolora. Remite espontáneamente en cuatro a seis semanas. El manejo quirúrgico es una opción terapéutica en algunos casos.